

In molti casi il chirurgo orale ed il parodontologo sono chiamati con l'ortodontista per risolvere alcune problematiche comuni: ottavi e canini inclusi, premolari incarcerati, presenza di frenuli parodontalmente e ortodonticamente sfavorevoli, ecc.

Non sempre però la tecnica chirurgica tiene conto dei problemi che l'ortodontista dovrà poi affrontare, mentre molto spesso qualche piccola attenzione in più in sede chirurgica può rendere oltremodo semplice il successivo approccio ortodontico, con limitazione del danno parodontale, facilitazione della tecnica ortodontica e abbreviazione dei tempi di trattamento.

Il dr. Edoardo Bernkopf, libero professionista in Roma, Vicenza e Parma, già professore a contratto del Corso di Laurea in Odontoiatria dell'Università di Padova, durante il corso presenterà una serie di tecniche di piccola chirurgia pre-ortodontica che tendono ad ottimizzare la collaborazione chirurgo-ortodontista.

SOCIETÀ ITALIANA DI ORTOGNATODONZIA
S. I. O. B. Le mattinate ortodontiche
BIOPROGRESSIVA DI R.M. BOKETTS

Dott. Edoardo Bernkopf

La piccola chirurgia pre-ortodontica.
Rapporti fra ortodonzia e parodontologia.

Giornata di approfondimento gratuita per i soci S.I.O.B.

Sabato 6 ottobre 2018
Ore 9,00

Sede del corso: Hotel Cavour
Via Fatebenefratelli, 21

Si ringrazia: Target

Per iscriversi, inviare una mail al seguente indirizzo: eventi.sioib@libero.it



PROGRAMMA

- 1- Frenulectomia labiale mediana: tecnica rivolta all'azzeramento delle possibilità di recidiva e al rispetto dell'estetica legata alla conservazione della papilla interincisiva.
- 2- Opercolazione del canino incluso: Superiore
 - a- presentazione vestibolare : tecnica rivolta alla creazione o al mantenimento di una adeguata banda di gengiva aderente
 - b- presentazione palatina: tecnica dell'assottigliamento del lembo primario e della preparazione a rampa del parodonto profondo. Trattamento vestibolare contestuale alla opercolazione palatina (tecnica personale a 'doppio lembo').

canino incluso Inferiore : vedasi fig.1
- 3- Estrazione del premolare incarcerato.:
- 4- Opercolazione del premolare incluso:
 - a) presentazione verticale
 - b) presentazione orizzontale.
- 5- estrazione dell'8° in disodontiasi, considerazione delle esigenze ortodontiche del Settimo
 - a) inferiore
 - b) superiore
 - c) l'estrazione con ausilio ortodontico



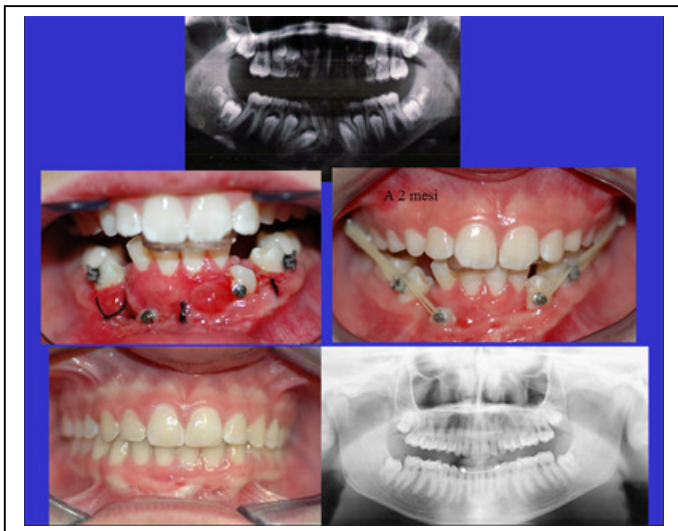

N.B. Il programma potrà subire variazioni, a insindacabile giudizio del relatore, durante lo svolgimento del corso. Sono vietate le riprese con videocamera e macchina fotografica. Lo squillo dei telefoni cellulari interferisce con il buon funzionamento dei proiettori e del relatore.